

ANEXOS



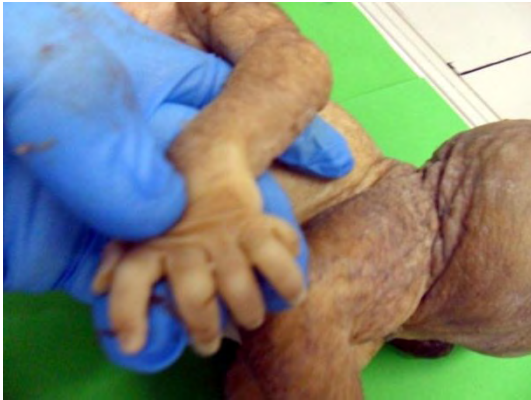

Figura 1

Polidactilia en la mano derecha



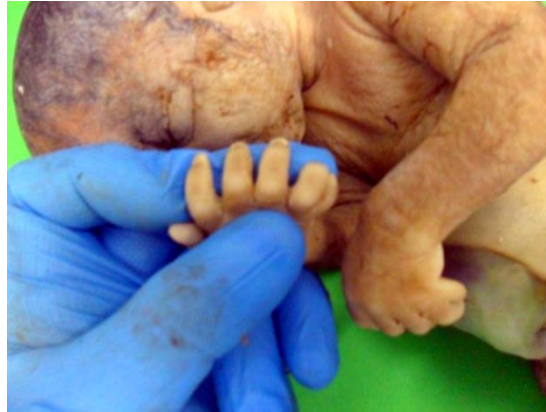

Figura 2

Polidactilia en la mano izquierda



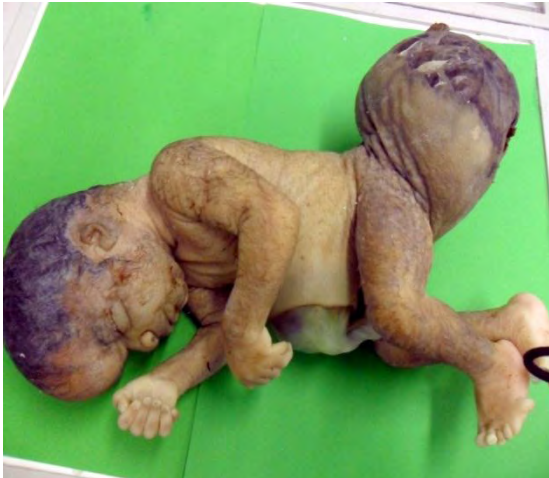

Figura 3: Onfalocele en región umbilical y teratoma sacro-coxigeo gigante de la región sacra. Se pueden contar dedos de mano derecha y pie izquierdo, supranumerarios; implantación baja de las orejas y frente prominente por agenesia de huesos frontales.



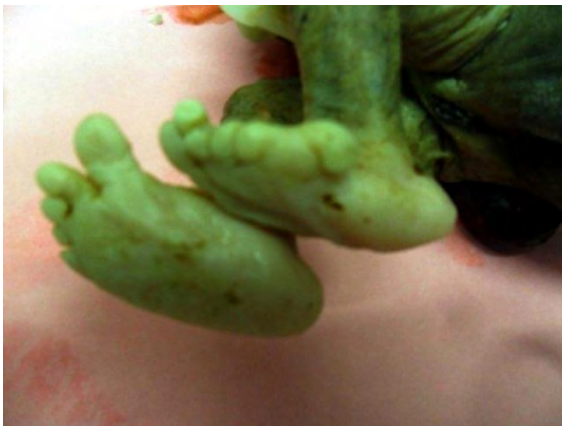

4

Figura 4



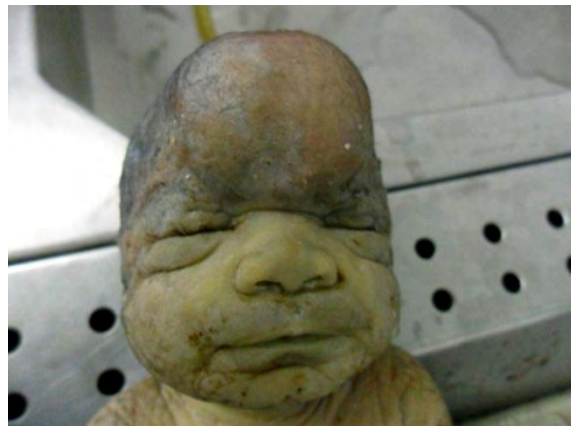

5

Ambos pies mostraron más de 5 dedos. Figura 5: Frente prominente por agenesia de huesos frontales y pliegues anormales de los angulos internos palpebrales recordando la fascie de Potter de la agenesia renal.



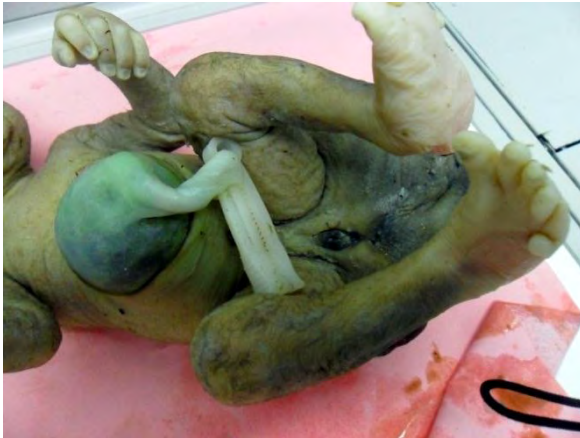

Figura 6: Onfalocele en pared abdominal a nivel del ombligo (cordón umbilical ligado en el salón de operaciones) y teratoma sacro-coccigeo de la línea media; cubierto por un pie que muestra 6 dedos.



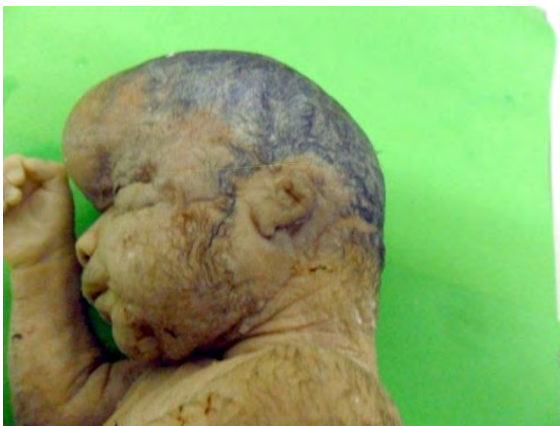

7



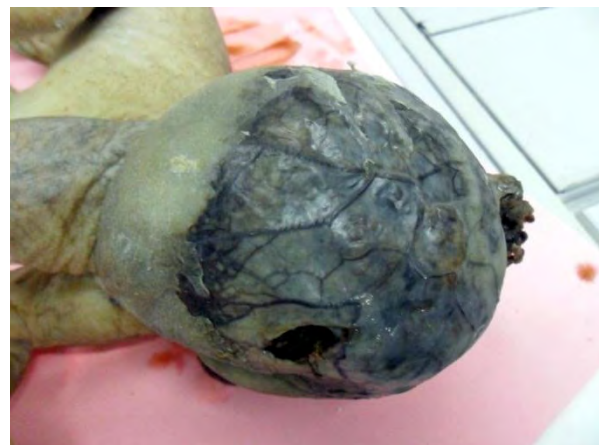

8

Figura 7: Implantación baja de las orejas; parte de la llamada "fascie (cara) de Potter" descrita en casos típicos de agenesia renal bilateral junto a otras manifestaciones como los pliegues de los párpados.

Figura 8: Teratoma sacro de la línea media con trauma después de la resección quirúrgica (artefacto).